



# XIX CONGRESO NACIONAL DE MATRONAS

DE LA ASOCIACIÓN ESPAÑOLA DE MATRONAS

## TÍTULO: Embarazo ectópico cornual.

### Caso Clínico de Ecografía de matrona

# II CONGRESO NACIONAL DE LA ASOCIACIÓN CÁNTABRA DE MATRONAS

**AUTORES:** Rosa Ana Martín de Vega, Gloria Boal Herranz, Matilde Fernández y Fernández-Arroyo

**N.º 113**

## OBJETIVO

Describir un caso clínico de embarazo ectópico cornual detectado por la matrona de Atención Primaria mediante ecografía obstétrica.

## MATERIAL Y MÉTODO

**Diseño:** Caso clínico. **Lugar:** Atención Primaria, Consulta de Matrona, Comunidad de Madrid, 2016.

**Datos:** Gestación de 9 semanas, 32 años, secundigesta, embarazo y parto previo normal. Acude a primera consulta de matrona. Anamnesis sin relevancia. Constantes normales. No refiere sintomatología. Se realiza ecografía obstétrica de matrona de 1ª visita de gestación, previa firma de consentimiento.

## RESULTADOS



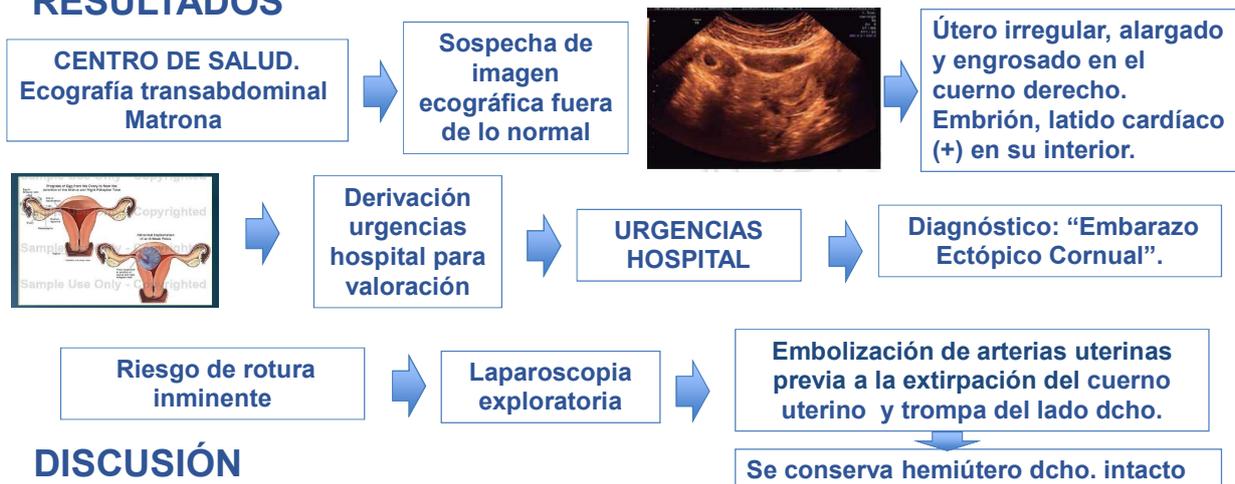

## DISCUSIÓN

- El caso muestra que la ecografía obstétrica de matrona ha servido para detectar una gestación anómala que ha requerido derivación.
- La rápida detección ha evitado el riesgo de morbi-mortalidad materna.
- La gestación ectópica cornual, por la cercanía de las arterias uterinas en su rama ascendente, da lugar a rotura uterina con hemorragia abdominal masiva.
- La búsqueda bibliográfica aporta dos casos clínicos de similar gravedad (Salazar-López, 2013; Carazo, 2012).
- No se han encontrado publicaciones de intervenciones ecográficas de matrona.

## CONCLUSIONES

- La utilización del ecógrafo por parte de la matrona es una intervención necesaria para el seguimiento del embarazo normal, y derivar en caso de detección de situaciones de riesgo obstétrico.
- Este caso puede servir de referencia para fundamentar la realización de ecografías por parte de las matronas.
- El ecógrafo es un medio técnico que aporta a los profesionales, incluidas las matronas, la posibilidad de aumentar la calidad y efectividad de la atención sanitaria.

Reconocimiento del Jefe de Servicio de Ginecología y Obstetricia del Hospital por la actuación profesional de la matrona.

**PALABRAS CLAVE:** Ectopic pregnancy, cornual pregnancy, interstitial pregnancy, diagnostic ultrasound.

## BIBLIOGRAFÍA

- Salazar-López R, Antillón-Valenzuela J. Embarazo en cuerno rudimentario: Diagnóstico sonográfico del primer trimestre y confirmación laparoscópica. Ginecol Obstet Mex 2013; 81:482-486.
- Carazo B, Rojas B, Sanz A, Garcés M. Rotura uterina de un embarazo cornual: una urgencia obstétrica. Ginecol Obstet Mex 2012; 80(7):491-494.